குறிப்புகள்:

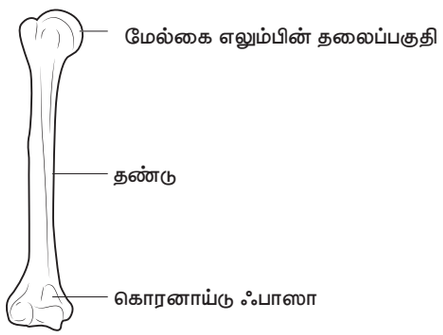
- இரத்த வெள்ளையணுக்கள் உட்கரு உடைய நிறமற்ற, அமீபா போன்று நகரும் தன்மை கொண்டவை.
- இவை துகள்கள் உடையவை, துகள்கள் அற்றவை என இரண்டாக வகைப்படுத்தப்பட்டுள்ளன. பேசோஃபில், நியூட்ரோஃபில் மற்றும் இயோசினோஃபில் செல்கள் துகள்கள் உள்ளவை ஆகும். மோனோசைட்டுகள் மற்றும் லிம்போசைட்டுகள் துகள்கள் அற்றவை ஆகும்.
- வெள்ளையணுக்கள் நம் உடலை நோய் கிருமிகளிடமிருந்து பாதுகாக்கின்றன.
- இவற்றின் ஆயுட்காலம் 13 முதல் 20 நாட்கள். வெள்ளையணுக்கள் நிணநீர் மண்டலத்தில் அழிக்கப்படுகின்ன.

III. 'C' ல் கொடுக்கப்பட்ட எலும்பு / மூட்டு யாதென கண்டறிந்து இரண்டு குறிப்புகளை எழுதுக.

1. மேல் கையெலும்பு

கண்டறிதல்:

இனம் கண்டறிய வைக்கப்பட்டிருக்கும் எலும்பு / படம் மனித மேல் கையெலும்பு (*Humerus*) ஆகும்.



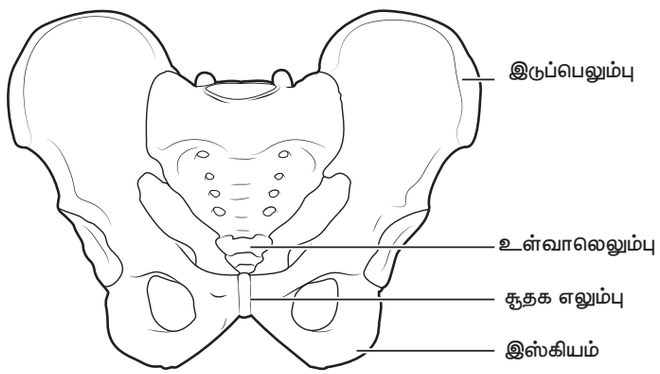
குறிப்புகள்:

- கையெலும்பு தோள்பட்டைக்கும், முழங்கைக்கும் இடையில் காணப்படுகிறது.
- இவ்வெலும்பின் மேல்பகுதி, தோள்பட்டையின் பொருந்து குழியினுள் (*Glenoid cavity*) பொருந்தியுள்ளது.
- மேல் கையெலும்பின் கீழ்ப்பகுதி முன்கை எலும்புகளான ரேடியஸ் மற்றும் அல்னா எலும்புகளுடன் இணைந்துள்ளது.

2. இடுப்பெலும்பு வளையம்

கண்டறிதல்:

இனம் கண்டறிய வைக்கப்பட்டிருக்கும் எலும்பு / படம் மனித இடுப்பெலும்பு வளையம் ஆகும்.



XI_Bio_Zoology_Ch12.indd 304 17-02-2020 5.22.55 PM